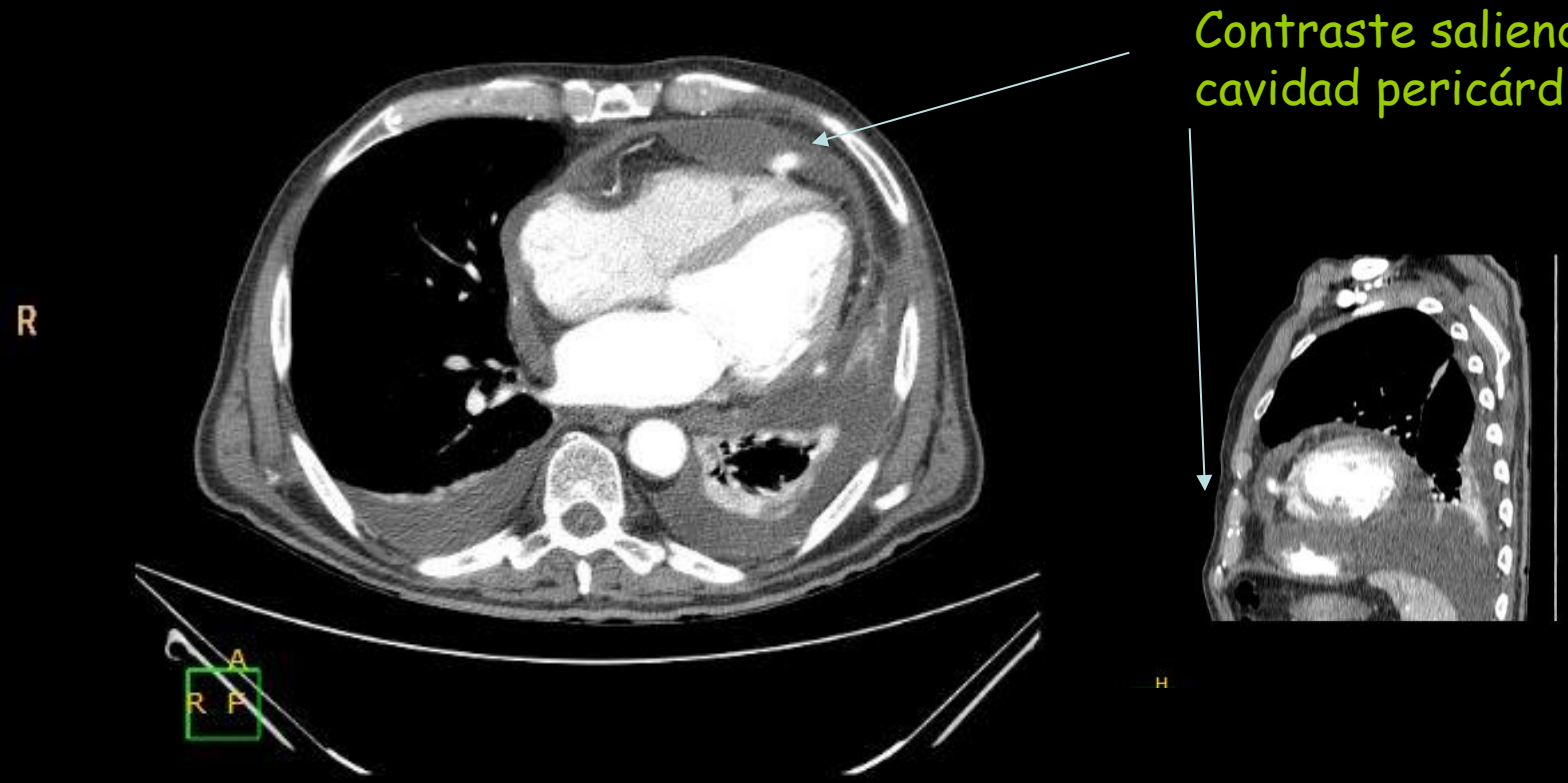
Perforación de VD tras pericardiocentésis

Virginia Álvarez Asiain. Mercedes Ciriza Esandi**. Cristina Antón**. Ramón Sánchez Quintana*. Rafael Sádaba Sagredo*. Javier De Diego Candela*

Área del corazón. Complejo Hospitalario de Navarra.

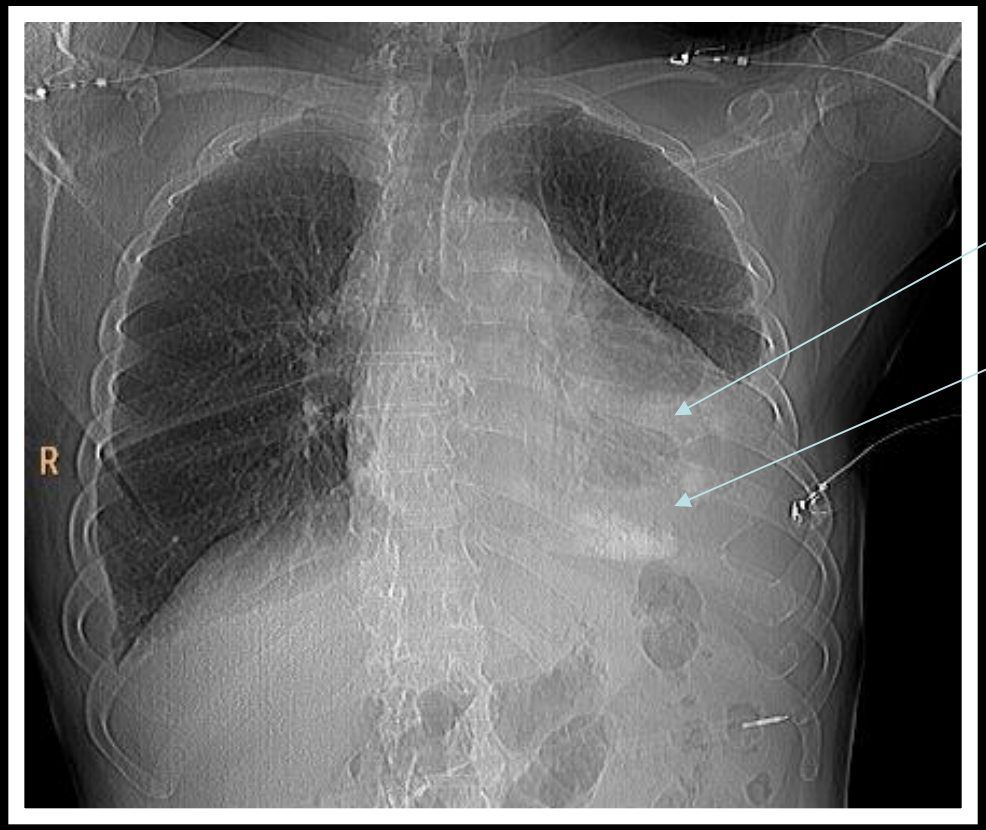
Servicio de Cardiología. Servicio de Radiología**. Servicio de Cirugía Cardiaca*



Estudio realizado tras pericardiocentesis

- Dada la estabilidad del paciente, se opta por actitud conservadora……

Rx Al mes……









Evolución hacia constricción pericárdica, con contraste distribuido por todo el pericardio.